

· 视频之窗 ·

# 全腹腔镜下远端胃癌根治术+Billroth II式消化道重建术

中山大学附属第一医院  
叶锦宁

## 术者简介

医学博士, 讲师, 副主任医师

广东省医学会消化道肿瘤学青年委员会委员

广东省医学会教育协会普外委员会委员

广东省健康管理协会消化内镜 MDT 专业委员会常务委员

广东省健康管理学会胰腺疾病专业委员会委员

专业方向: 擅长胃癌的微创手术治疗, 包括腹腔镜手术、机器人手术  
参与国家自然科学基金面上项目 3 项, 发表 SCI 论文共 10 余篇



叶锦宁



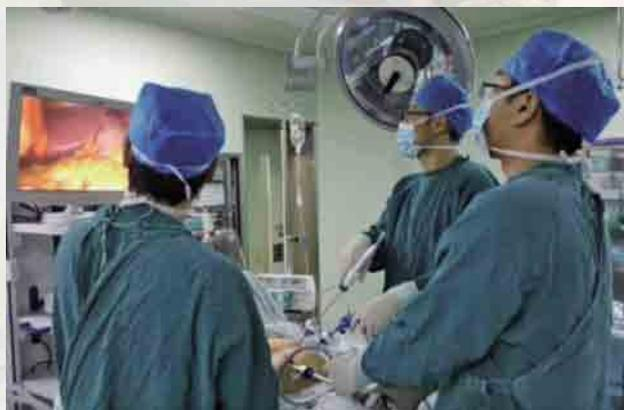

图 1 手术站位

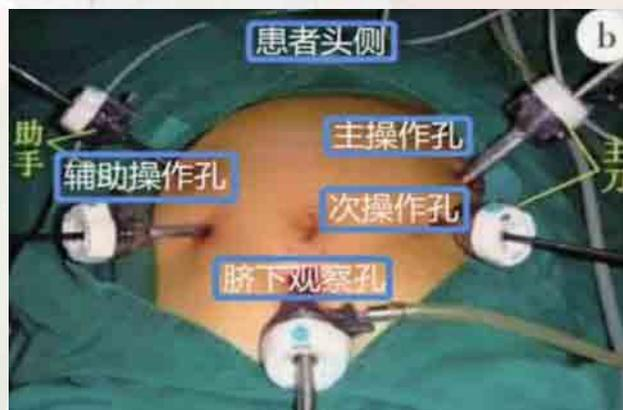

图 2 穿刺孔布局



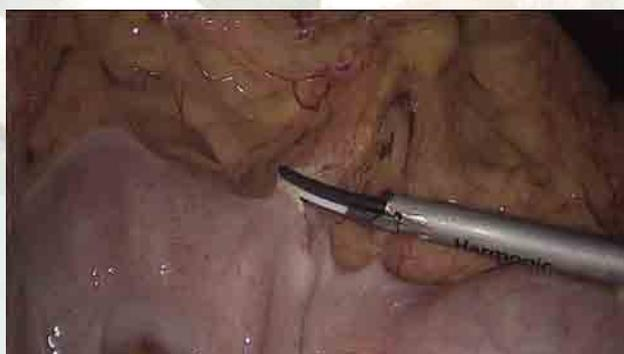

图 3 助手提起大网膜, 沿横结肠右侧分离胃结肠韧带



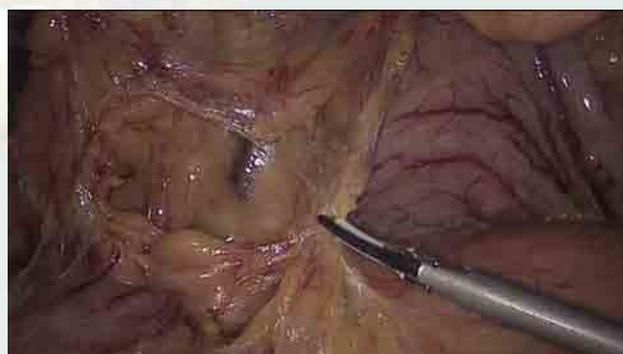

图 4 主刀与助手形成三角牵拉, 游离大网膜



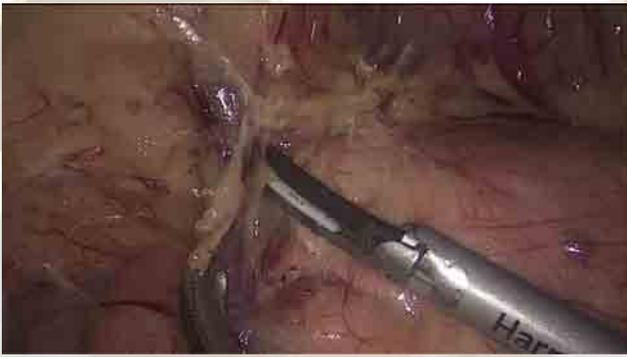

图5 确认胰腺,于舌叶表面游离并离断胃网膜右静脉



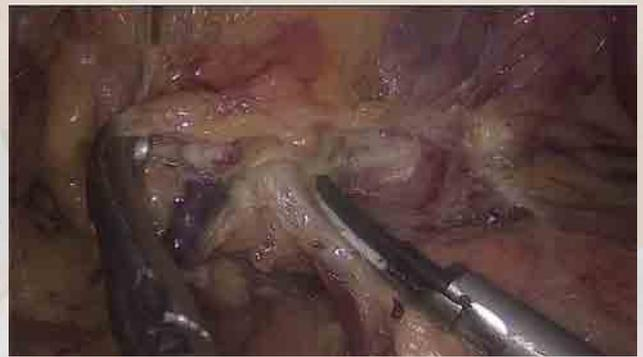

图6 于胰腺舌叶水平结扎,游离离断胃网膜右动脉



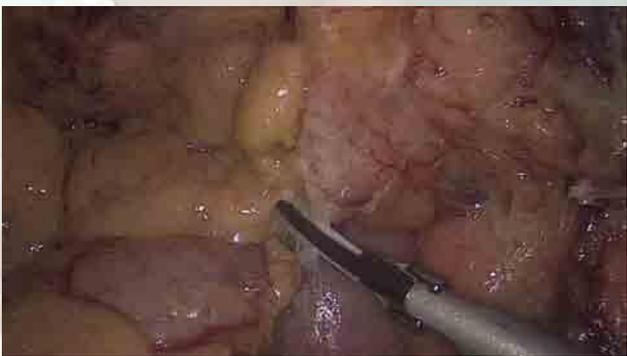

图7 显露十二指肠,裸化十二指肠外缘



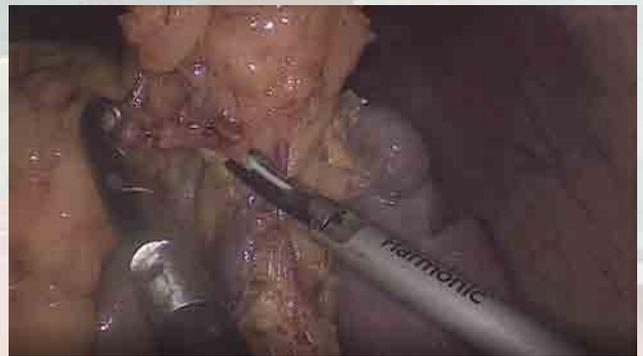

图8 No.4 sb 淋巴结清扫后,紧贴胰尾游离且离断胃网膜左动静脉



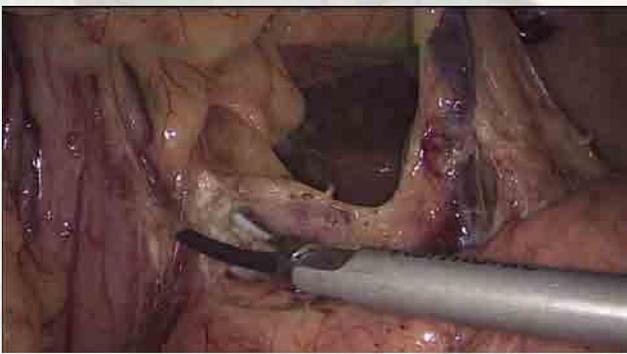

图9 以胰脏上缘为水平标记,清扫 No.7、8、9 淋巴结



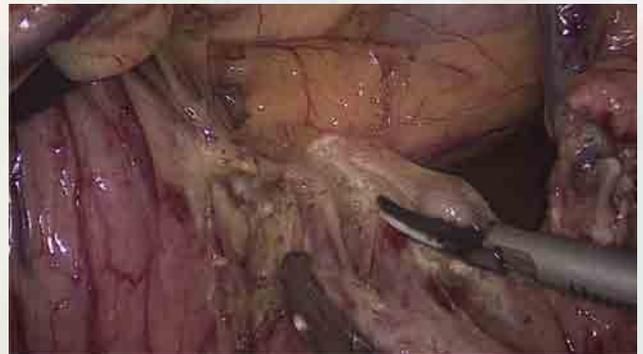

图10 游离并离断胃右动脉



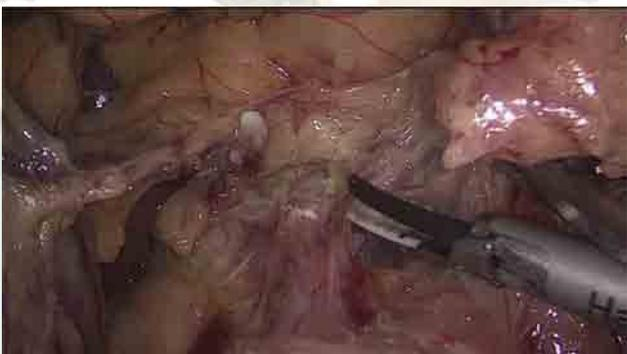

图11 沿肝固有动脉清扫 No.12a 淋巴结



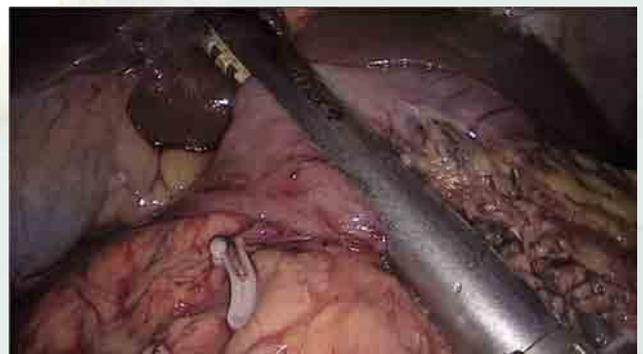

图12 离断十二指肠



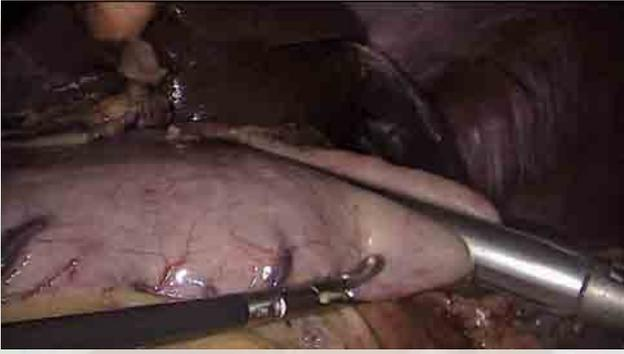

图 13 沿预切线离断胃体



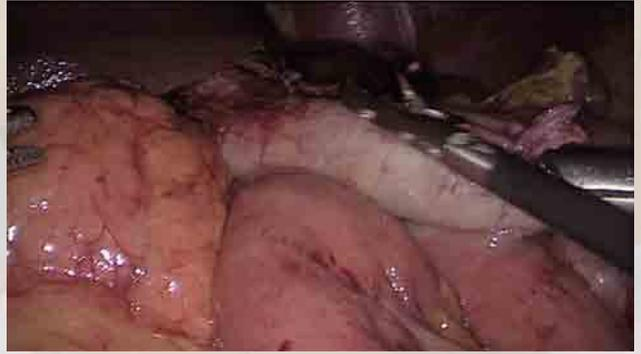

图 14 吻合口应与残端有足够距离以防缺血

